

¿Cuál es su diagnóstico?

Cuál es su diagnóstico es una nueva sección de Información continua de **“Tu Consultorio Digital”** en donde incluiremos condiciones difíciles de diagnosticar, algunas de las cuales no son encontradas con frecuencia por la mayoría de los médicos, no obstante, creemos que es importante reconocerlas con precisión.

Pongamos a prueba nuestras habilidades de diagnóstico y tratamiento utilizando el siguiente escenario del paciente y las preguntas correspondientes.

.....

Informe



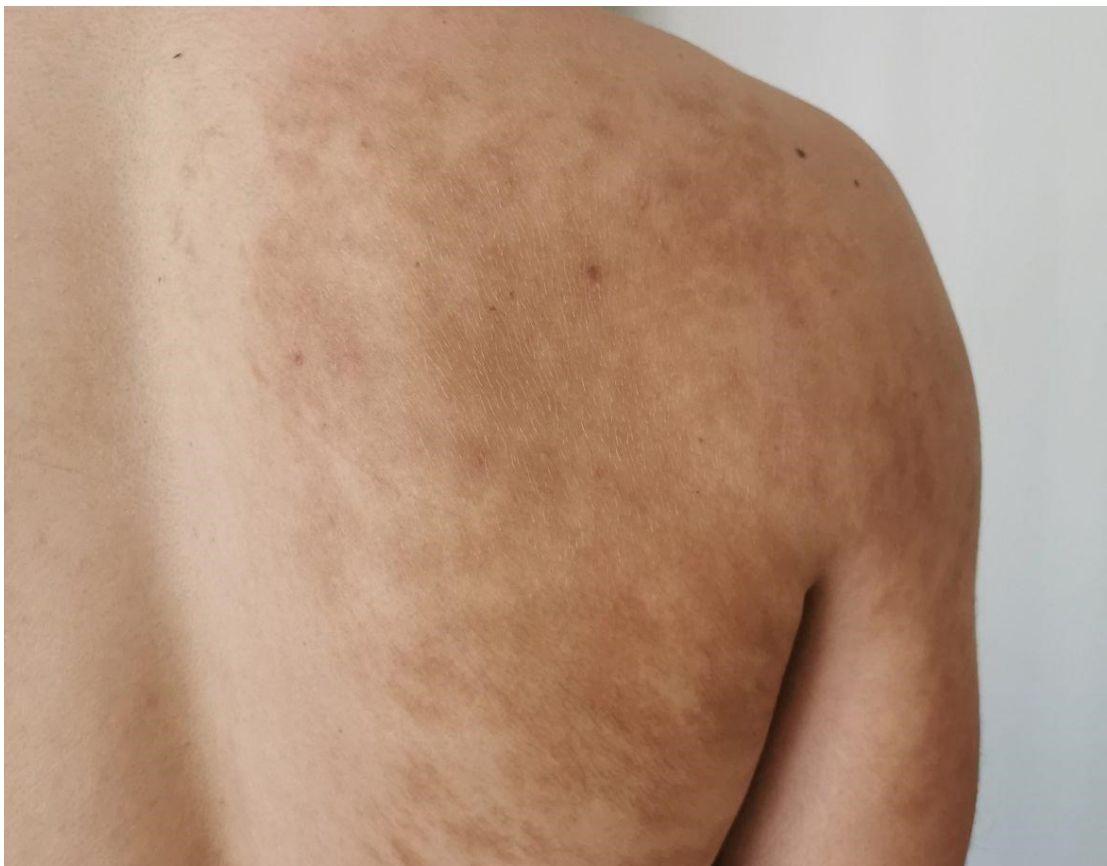

Niño de 14 años consulta al servicio de dermatología por presentar una mancha marrón en la región posterior y hombro del tórax derecho, lesión está que le había aparecido de forma espontánea a lo largo de los últimos 2 o 3 años.

Ha sido valorado hace un año por su médico de familia, que no le ha dado importancia, recomendándole realizar una consulta al dermatólogo si observaba algún cambio clínico.

La preocupación del niño era que la notaba más oscura en estos últimos meses y con algunos pelos distribuidos sobre la mancha.

Antecedentes: nacido de embarazo y parto normal .Ha alcanzado los hitos del desarrollo en forma normal. No tenía antecedentes familiares de hallazgos cutáneos similares.

Vacunación completa.

Enfermedades anteriores No registra salvo cvas leves. Operado de hernia inguinal a los 8 meses.

No tiene antecedentes de dolor torácico, tos ni pérdida de peso.

Examen físico

Buen aspecto y estado general, afebril.

Cuello: sin adenopatías, sin soplos, sin distensión venosa yugular

Aparato respiratorio. FR: 17 respiraciones / minuto con buena entrada de aire bilateral. Saturación de oxígeno es del 98% en el aire ambiente. Claro a la auscultación bilateral. Sin sibilancias, roncus ni estertores.

Aparato cardiovascular: el corazón tiene frecuencia y ritmo regulares, con un S1 y S2 claros. No se nota ningún soplo. Presión arterial de 110/60 mm Hg.

Aparato digestivo sin particularidades .Boca sin particularidades Abdomen blando, depresible e indoloro sin hepatoesplenomegalia y sin masas palpables.

Sistema linfático: Sin adenopatías

Neurológico: Alerta y orientado; nervios craneales macroscópicamente intactos. Respuestas flexoras plantares bilateralmente.

Musculo esquelético:

Espalda: Sin dolor a la palpación del ángulo espinal, paraespinal o costovertebral. No hay evidencia de deformidad espinal.

Estado muscular sin debilidad en ambas extremidades.

Articulaciones normales.

Piel: Mácula pigmentada de color marrón de bordes mal definidos con algunos folículos existentes que se encuentra localizada en la región posterior y hombro del tórax derecho.

Historial médico: sin particularidades.

Historial quirúrgico: operado de hernia inguinal

Medicamentos: Ninguno

Alergias: ninguna.

Resultados de laboratorio:

Serie roja y velocidad de sedimentación normales.

Recuento total de glóbulos blancos y plaquetas normales.

Ionograma, enzimas hepáticas se encuentran dentro del rango normal.

Creatinina normal.

Orina normal.

Glucosa en ayunas normal.

Hormonas adrenales y del crecimiento normales.

Cuál es el diagnóstico más probable
BLASTOMICOSIS
MANCHA DE MONGOLIA
SÍNDROME DE MCCUNE-ALBRIGHT
NEVUS DE BECKER
HIPOMELANOSIS DE ITO
NEUROFIBROMATOSIS
NEVO LENTIGINOSO MOTEADO

En nuestra próxima entrega, completaremos el caso y la resolución.

Estimado Dr. /Dra., envíe su opinión de diagnóstico a

info@tuconsultorioidigital.com.ar