## Cefalohematoma

Las hemorragias traumáticas del cuero cabelludo en el Recién nacido pueden aparecer en tres niveles:

- 1.-subcutáneo
- 2.-subaponeurotico
- 3.-subperiostio



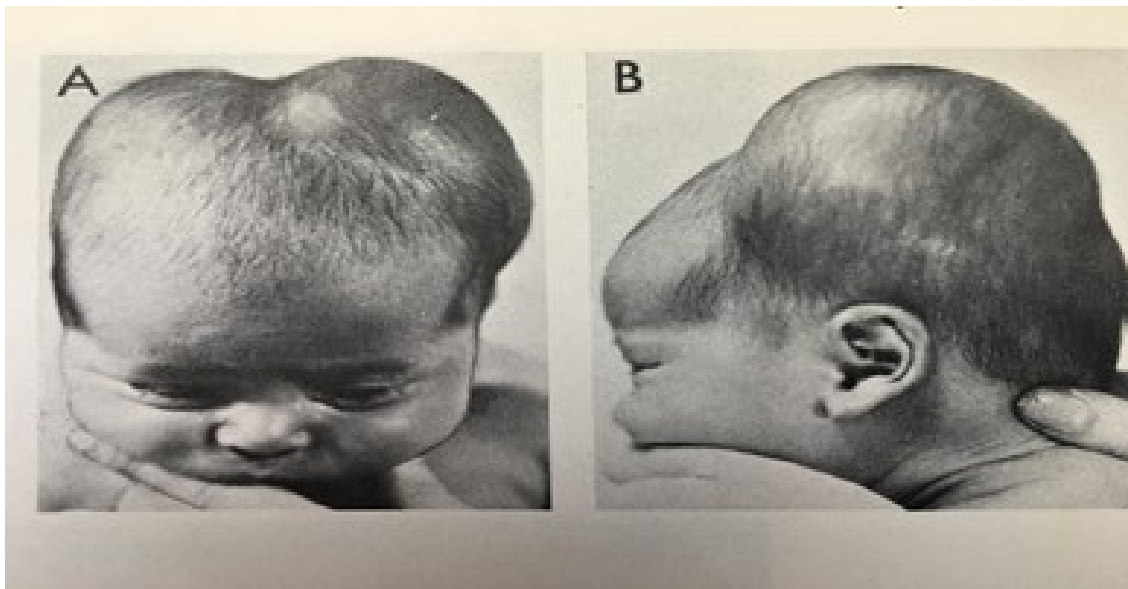

**Fig:1:** Cefalohematomas parietales bilaterales en un lactante de 9 días de edad. Se ve claramente como las suturas sagital, coronal y lambdoidea los limita. A Vista frontal. B Vista lateral.

Las más superficiales atraviesan las líneas de sutura y pueden extenderse ampliamente o hasta la cara o hacia el cuello y lateralmente hasta las apófisis mastoideas y arcos cigomáticos.

Desde el punto de vista radiográfico *las hemorragias subaponeuróticas y subcutáneas* tienen la densidad del agua y son de tamaño variable y nunca están recubiertas de hueso

Por el contrario, los cefalohematomas subperiósticos están limitados por el hueso subyacente y dan lugar a la formación de una coraza ósea por encima de ellos merced al levantamiento del periostio que los recubre por fuera.

Se encuentran finas fracturas lineales del hueso subyacente las cuales serían la causa principal de la hemorragia.